



OSPEDALE
VETERINARIO
UNIVERSITARIO
DIDATTICO

viale dell'Università, 16 - 35020 Legnaro
tel +39 049 8272608 - fax +39 049 8272954
centro.ovud@unipd.it



UNIVERSITÀ
DEGLI STUDI
DI PADOVA

Direttore Prof. Carlo Guglielmini

UNITÀ OPERATIVA DI CARDIOLOGIA

REFERTO ECOCARDIOGRAFICO

Nome: Recchia Angelica, Wild
Codice: 2247/16
Data di nascita: 21/12/2014
Sesso: maschile
Motivo dell'esame: Controllo HCM

Data studio: 03/05/2016 10.42
Eseguito da: Guglielmini
Età: 16 mesi
Peso: 6,4 kg

Dimensione

2D

Diam. rad. Ao (2D): 1,05 cm (Media)

Dimen. LA (2D): 1,41 cm (Media)

LA/Ao (2D): 1,34

M-mode

RVIDd (MM): 0,467 cm

IVSd (MM): 0,354 cm

LVIDd (MM): 1,86 cm

LVPWd (MM): 0,439 cm

IVSs (MM): 0,623 cm

LVIDs (MM): 1,05 cm

LVPWs (MM): 0,765 cm

EDV (MM-Teich): 10,5 ml

EF (MM-Teich): 77,8 %

ESV (MM-Teich): 2,34 ml

FS (MM-Teich): 43,5 %

IVS/LVPW (MM): 0,806

IVS % (MM): 76,0 %

Massa LV (Cubico): 10,7 g

Ind. massa LV (Cubico): 29,8 grammi/m2

LVPW % (MM): 74,2 %

Valvola aortica

Doppler

V. max. AV: 82,1 cm/s (Media)

PG max. AV: 2,70 mmHg (Media)

Valvola mitrale

MV EPSS: 0,113 cm (Media)

Doppler

Vel. picco A MV:	65,0 cm/s (Media)	Vel. picco E MV:	64,8 cm/s (Media)
PG picco A MV:	1,69 mmHg (Media)	PG picco E MV:	1,68 mmHg (Media)
Vel. picco E MV:	64,8 cm/s (Media)		
PG picco E MV:	1,68 mmHg (Media)		

MV E/A: 0,996

Valvola tricuspide

Doppler

Vel. picco A TV:	49,7 cm/s	Vel. picco E TV:	59,5 cm/s
PG picco A TV:	0,989 mmHg	PG picco E TV:	1,42 mmHg

TV E/A: 1,20

Valvola polm.

Doppler

V. max. PV:	94,1 cm/s (Media)
PG max. PV:	3,55 mmHg (Media)

Ventricolo sinistro

Ventricolo sinistro di dimensioni normali. Funzione ventricolare sinistra sistolica normale.

Atri

Atrio sinistro di dimensioni normali. Atrio destro di dimensioni normali.

Valvola mitrale

Valvola mitrale normale.

Valvola tricuspide

Valvola tricuspide strutturalmente e funzionalmente normale.

Valvola aortica

Valvola aortica strutturalmente e funzionalmente normale.

Valvola polmonare

Valvola polmonare normale.





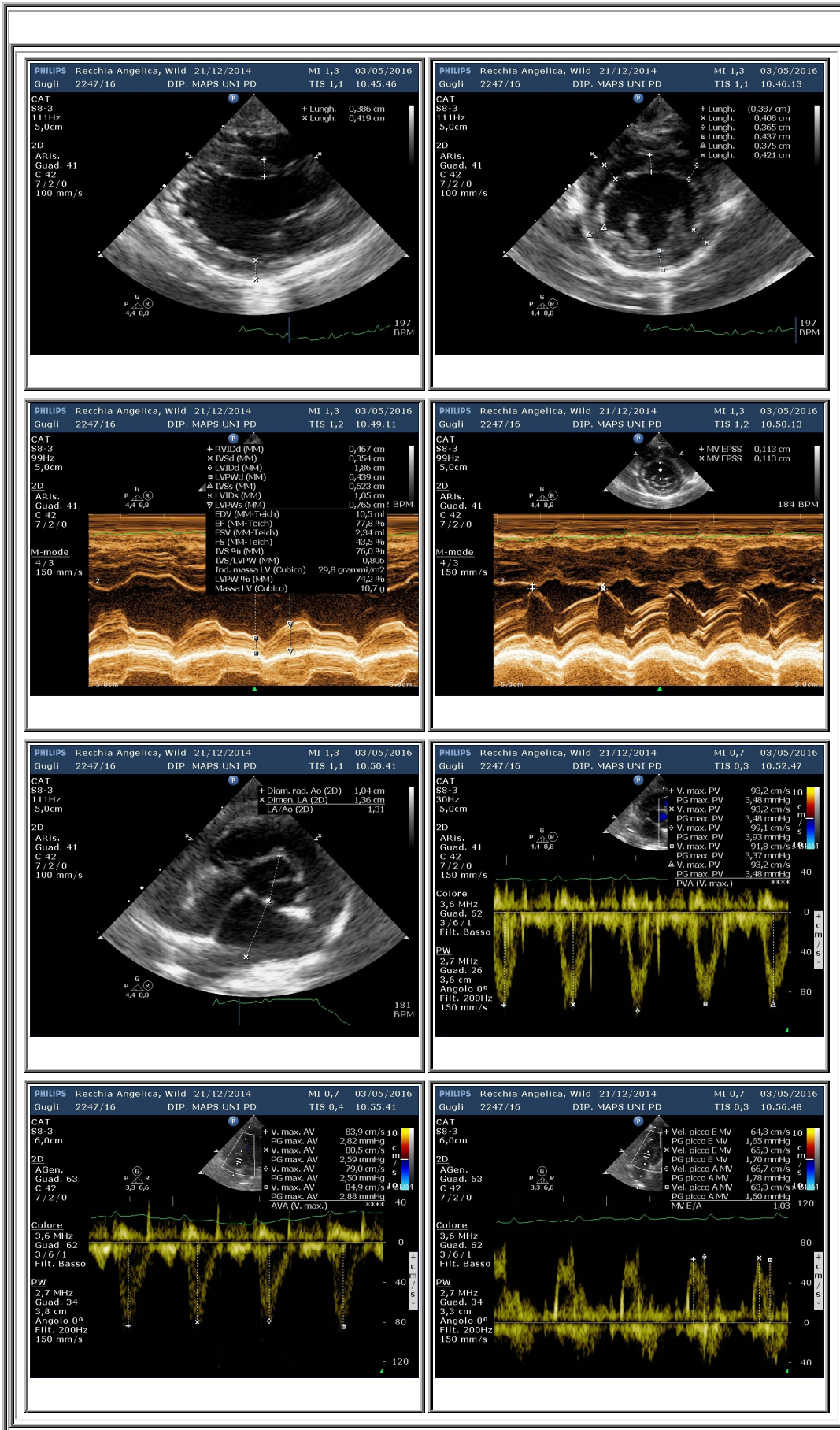

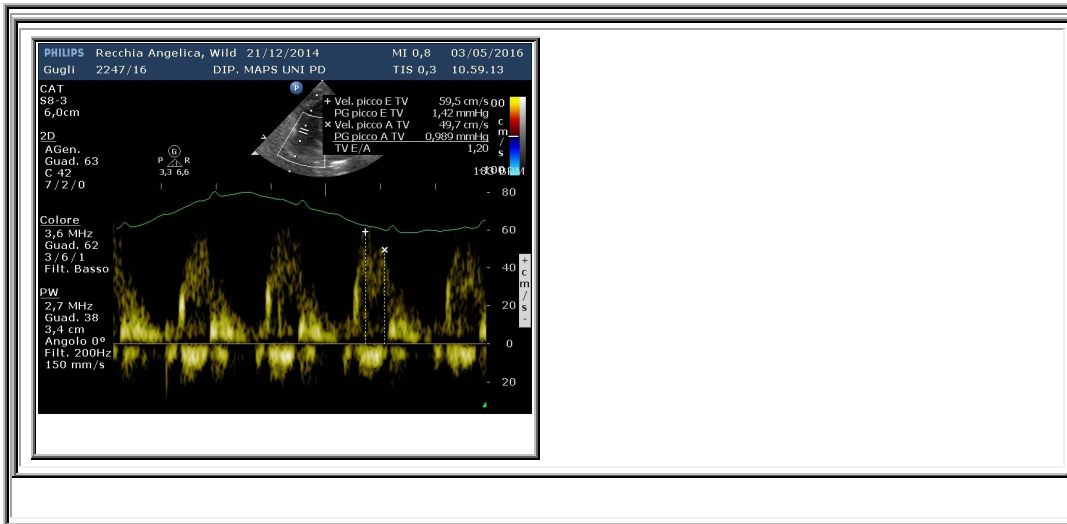

Sintesi dell'interpretazione

Studio essenzialmente normale (non presenti aspetti ecocardiografici riferibili a HCM).

Commenti

Studio tecnicamente adeguato

Medico per interpretazione: **Prof. Carlo Guglielmini**