



## REFERTO ECOCARDIOGRAFICO

**Nome:** Recchia Angelica, Pirata  
**Codice:** 19/879 Gt Maine Coon  
**Data di nascita:** 05/10/2016  
**Sesso:** maschile  
**Microchip:** 643094800006112

**Data studio:** 11/02/2019 11.19  
**Eseguito da:** Guglielmini  
**Età:** 28 mesi  
**Peso:** 5,5 kg  
**Motivo dell'esame:** Controllo HCM

### Dimensione

#### 2D

**Diam. rad. Ao (2D):** 1,04 cm (Media)

**Dimen. LA (2D):** 1,54 cm (Media)

**LA/Ao (2D):** 1,48

#### M-mode

**RVIDd (MM):** 0,387 cm (Media)

**IVSd (MM):** 0,463 cm (Media)

**LVIDd (MM):** 1,78 cm (Media)

**LVPWd (MM):** 0,500 cm (Media)

**IVSs (MM):** 0,770 cm (Media)

**LVIDs (MM):** 0,850 cm (Media)

**LVPWs (MM):** 0,845 cm (Media)

**EDV (MM-Teich):** 9,51 ml

**ESV (MM-Teich):** 1,32 ml

**IVS/LVPW (MM):** 0,925

**Massa LV (Cubico):** 13,1 g

**LVPW % (MM):** 68,9 %

**EF (MM-Teich):** 86,1 %

**FS (MM-Teich):** 52,4 %

**IVS % (MM):** 66,3 %

**Ind. massa LV (Cubico):** 40,5 grammi/m<sup>2</sup>

#### Ventricolo sinistro

Ventricolo sinistro di dimensioni normali. Funzione ventricolare sinistra sistolica normale.

#### Atri

Atrio sinistro di dimensioni normali.

#### Valvola mitrale

Valvola mitrale complessivamente normale.

### Valvola tricuspide

Valvola tricuspide non ben visualizzata, ma complessivamente normale.

### Valvola aortica

Valvola aortica strutturalmente e funzionalmente normale.

### Valvola polmonare

Valvola polmonare complessivamente normale.



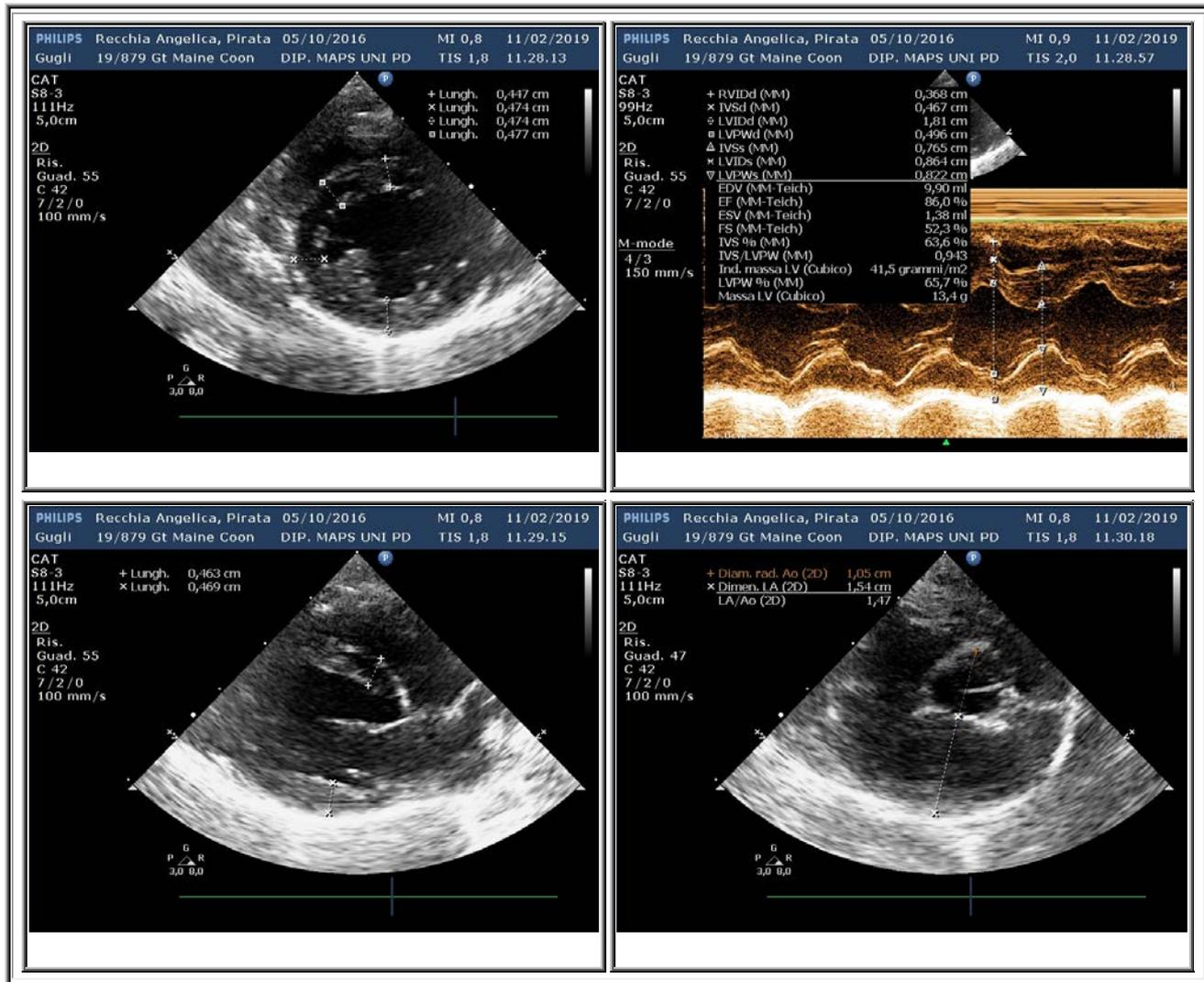

### Sintesi dell'interpretazione

Studio essenzialmente normale. Negativo per cardiomiopatia ipertrofica (HCM)

### Commenti

Studio tecnicamente adeguato.

Medico per interpretazione: Prof. Carlo Guglielmini