



OSPEDALE
VETERINARIO
UNIVERSITARIO
DIDATTICO

viale dell'Università, 16 - 35020 Legnaro
tel +39 049 8272608 - fax +39 049 8272954
centro.ovud@unipd.it



UNIVERSITÀ
DEGLI STUDI
DI PADOVA

Direttore Prof. Carlo Guglielmini

UNITÀ OPERATIVA DI CARDIOLOGIA

REFERTO ECOCARDIOGRAFICO

Nome: Recchia Angelica, Afrodite **Data studio:** 06/09/2017 10.33
Codice: 17/4582 Gt Maine Coon **Microchip:** 380260140042088
Data di nascita: 06/08/2015 **Età:** 2 anni
Sesso: femminile **Peso:** 4,3 kg
Motivo dell'esame: Controllo HCM **Eseguito da:** Guglielmini

Diam. rad. Ao (2D): 0,995 cm (Media) **Dimen. LA (2D):** 1,26 cm (Media)

LA/Ao (2D): 1,26

M-mode

RVIDd (MM): 0,534 cm (Media)

IVSd (MM): 0,420 cm (Media)

LVIDd (MM): 1,70 cm (Media)

LVPWd (MM): 0,482 cm (Media)

IVSs (MM): 0,675 cm (Media)

LVIDs (MM): 0,973 cm (Media)

LVPWs (MM): 0,708 cm (Media)

EDV (MM-Teich): 8,44 ml

ESV (MM-Teich): 1,91 ml

IVS/LVPW (MM): 0,873

Massa LV (Cubico): 11,2 g

LVPW % (MM): 47,1 %

EF (MM-Teich): 77,4 %

FS (MM-Teich): 42,9 %

IVS % (MM): 60,7 %

Ind. massa LV (Cubico): 41,1 grammi/m²

Valvola aortica

Doppler

V. max. AV: 110 cm/s (Media)

PG max. AV: 4,85 mmHg (Media)

Valvola mitrale

Doppler

Vel. picco A MV:	55,1 cm/s (Media)	Vel. picco E MV:	67,2 cm/s (Media)
PG picco A MV:	1,22 mmHg (Media)	PG picco E MV:	1,81 mmHg (Media)
Vel. picco E MV:	67,2 cm/s (Media)		
PG picco E MV:	1,81 mmHg (Media)		

MV E/A: 1,22

Valvola polm.

Doppler

V. max. PV:	92,2 cm/s (Media)
PG max. PV:	3,40 mmHg (Media)

Ventricolo sinistro

Ventricolo sinistro di dimensioni normali. Ispessimento della parete del ventricolo sinistro normale.

Atri

Atrio sinistro di dimensioni normali.

Valvola mitrale

Valvola mitrale normale.

Valvola tricuspide

Valvola tricuspide strutturalmente e funzionalmente normale.

Valvola aortica

Valvola aortica strutturalmente e funzionalmente normale.

Valvola polmonare

Valvola polmonare normale.





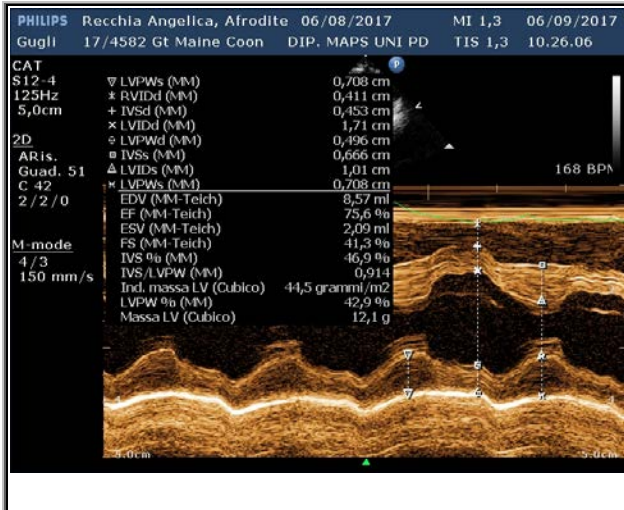

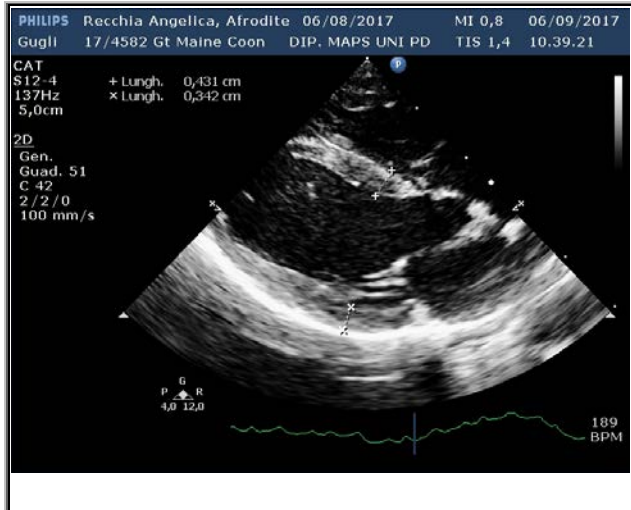

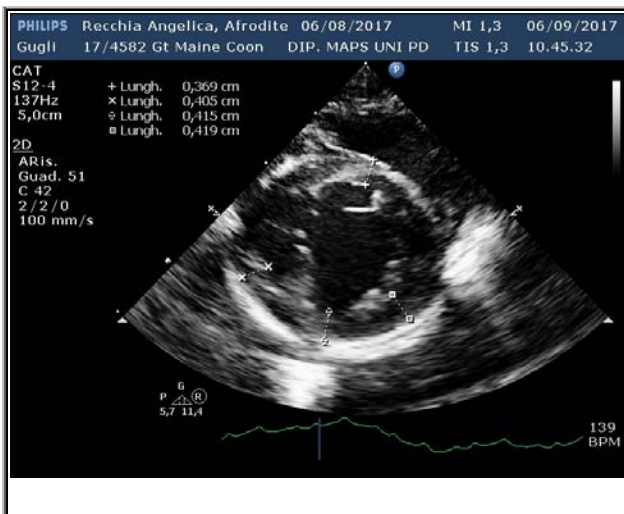

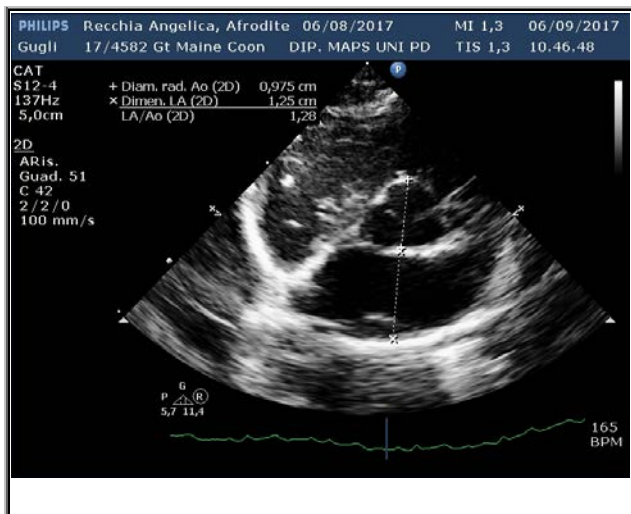

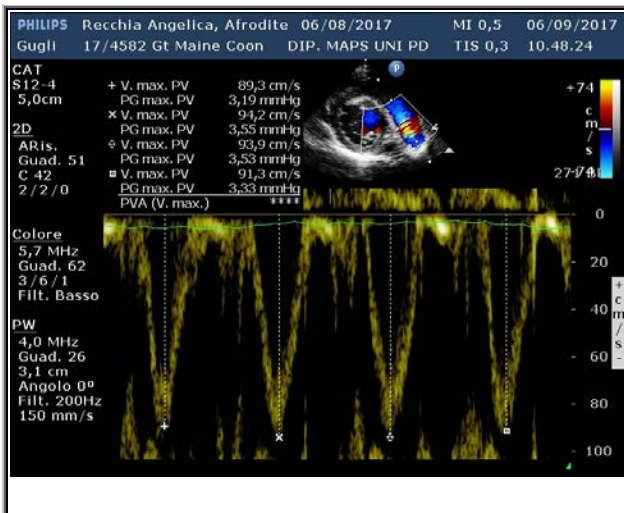

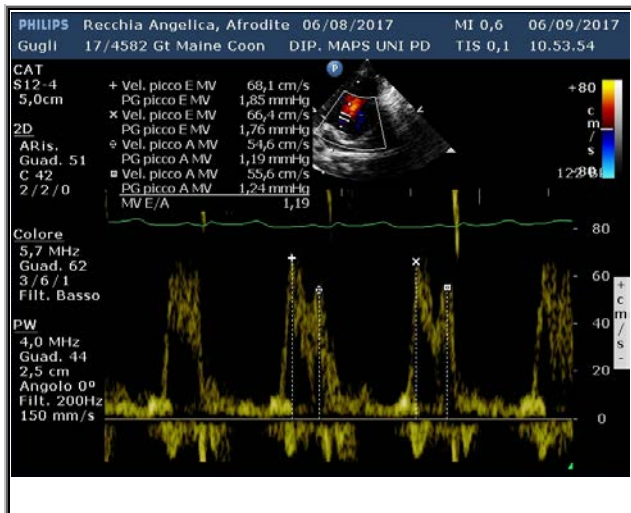

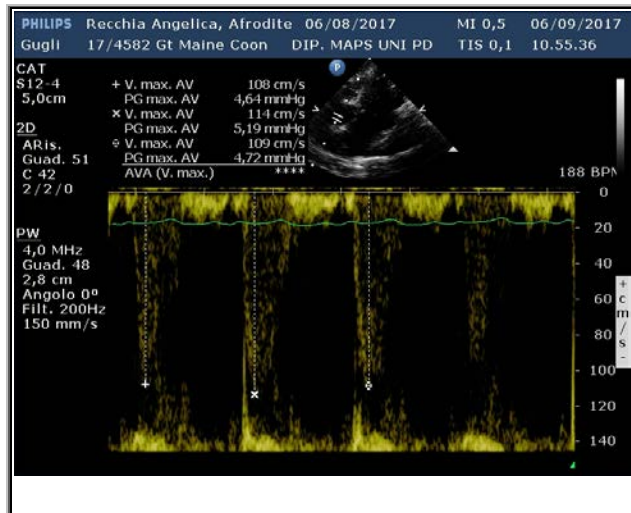

Sintesi dell'interpretazione

Esame ecocardiografico nella norma. Negativo per cardiomiopatia ipertrofica (HCM).

Commenti

Studio tecnicamente adeguato

Medico per interpretazione: Prof. Carlo Guglielmini